Centro Veterinário Vila Mariana

Eletrocardiograma

Identificação

Identificação: ---
Data: 22/09/2026 10:53:07
Peso: 0,0 kg
Paciente: Miu
Idade: 6 anos e 0 mês
Sexo: Fêmea
Espécie: Gato
Raça: Siamês
Proprietário: Naira Cristina de Mattia
Solicitante: ---

Parâmetros Observados

FC Média: 218 bpm
Duração de P: 46.9 ms
Duração de QRS: 50.66 ms
Duração de T: 63.79 ms
Intervalo QT: 155.72 ms
Segmento ST: 41.28 ms
Amplitude de P: 0.11 mV
Amplitude de R: 0.18 mV
Amplitude de S: -0.01 mV
Amplitude de T: 0.1 mV
Eixo P: 45.23 °
Eixo QRS: -133.36 °

Comentários

Avaliação realizada em derivação DII (sensibilidade , 50mm/s)

- Presença de marca-passo migratório
- Segmento ST com infradesnível de até 0,1 mV
- Onda T positiva, menor que 25% de R

Conclusões

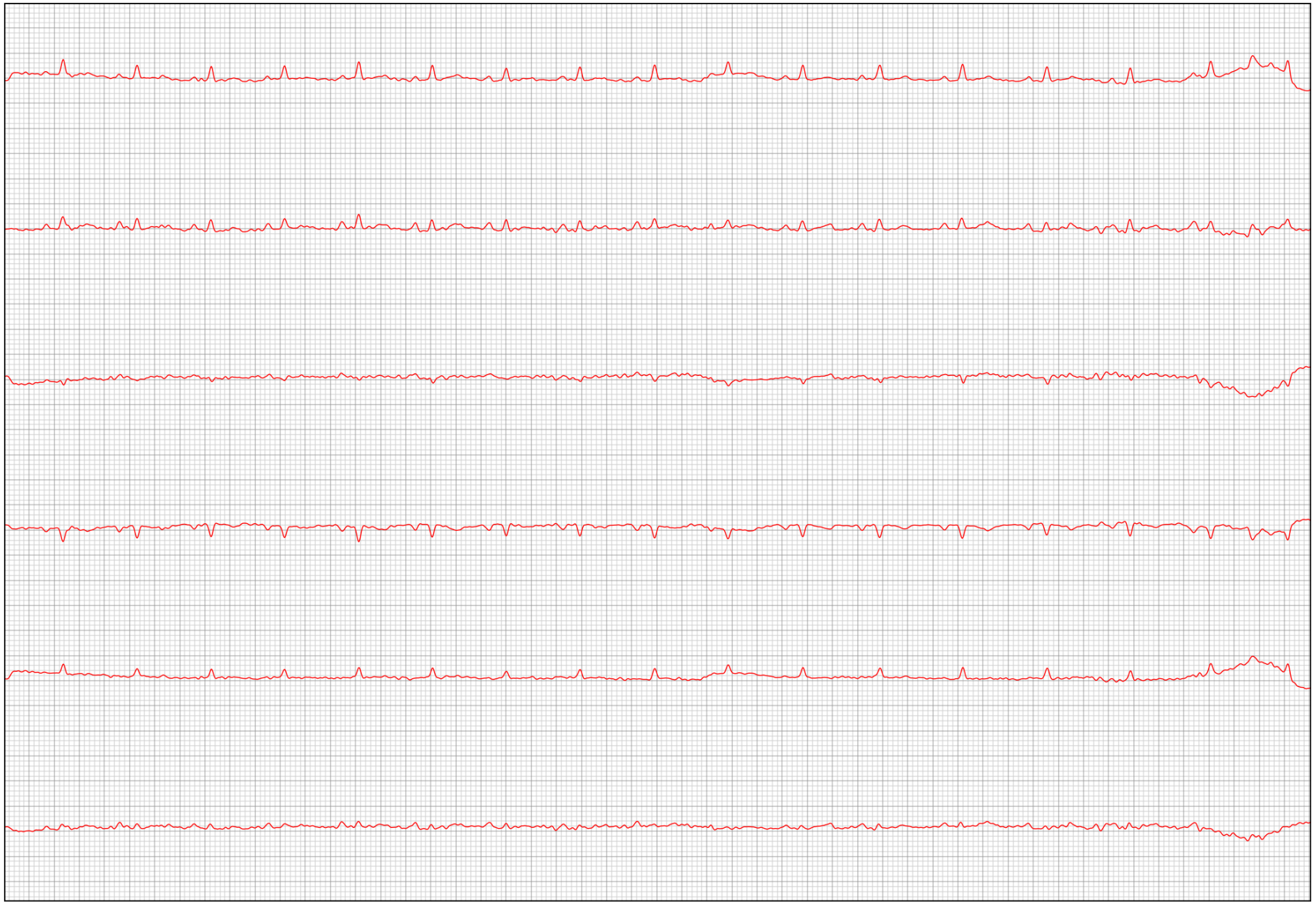
Ritmo Sinusal.

* Exame realizado de forma remota, apresentando qualidade técnica satisfatória.

wesley santos freitas carrega
CRMV: 45405

Assinado eletronicamente por:

Exame: Miu, F, Gato, Siamês - 22/09/2026 10:53:07 - 50 mm/s 10 mm/mV (N)



29 de set. de 2026

InPulse - *Animal Health*